

VERSION FRANÇAISE



**MY
MED**



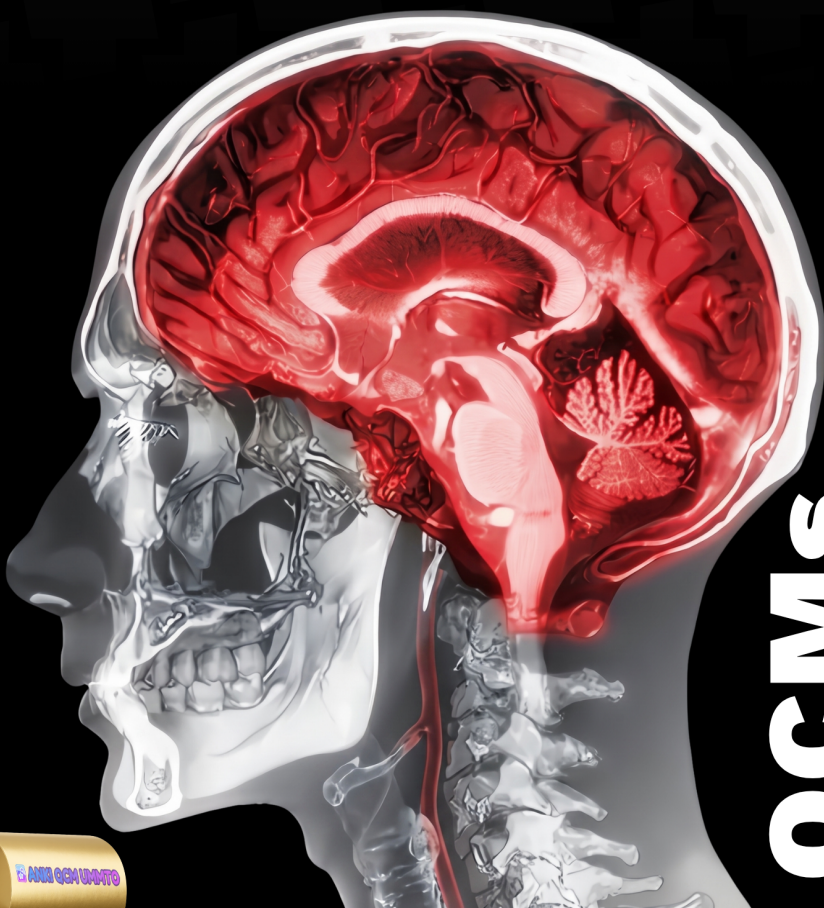

QCMs
UNITÉ 02 : NEUROLOGIE



1ÈRE ÉDITION - 2027

3ÈME ANNÉE

Cette page a été intentionnellement laissée blanche.

Qcm Classé : UE2 Neurologie

**Annales officielles corrigées
et classées par cours**

404 questions · 22 cours

Annales 2021–2026

Version FR

Copie numérique personnelle — Non destinée au partage

Cette copie a été émise au profit de :

Nom : Non spécifié

E-mail : Non spécifié

Identifiant de la copie : Non spécifié

Date d'achat : ../../..

Cette copie est réservée à votre usage personnel uniquement. Toute redistribution, revente, mise en ligne ou partage dans des groupes d'étudiants, à titre gratuit ou onéreux, est interdit sans l'autorisation écrite du titulaire des droits, sous réserve des exceptions prévues par la loi.

Chaque page porte un identifiant lié à votre commande. En cas de diffusion non autorisée d'une copie, les personnes habilitées de My Med peuvent utiliser cet identifiant pour retrouver la commande et les informations de l'acheteur dans nos registres internes, pendant la durée de conservation indiquée dans notre Politique de Confidentialité.

Cet ouvrage est protégé par la législation algérienne relative au droit d'auteur, notamment l'Ordonnance n° 03-05 du 19 juillet 2003. Toute violation des droits protégés peut donner lieu à des poursuites judiciaires, après vérification des faits et des responsabilités.

Les données associées à la personnalisation de votre copie sont traitées conformément à notre Politique de Confidentialité : <https://www.mymed.fun/privacy-policy>

Pour toute question et demande d'autorisation : mymedgsm@gmail.com

Merci de respecter le travail des auteurs et de contribuer à la continuité du développement du contenu.

Guide de lecture & Légende

Comprendre l'organisation des questions et les repères d'examen

STRUCTURE DE L'EN-TÊTE D'UNE QUESTION

1. (#7) (2023) (NORMALE) (CT OFFICIEL) (RATTRAPAGE) (CT PROPOSÉ)

1.

Numéro d'ordre dans le cours

Classement séquentiel de la question au sein de ce cours dans l'ouvrage.

#7

N° dans le sujet d'examen officiel (#N)

Position exacte de la question dans le sujet d'origine de la faculté. Les annales étant classées par cours, ce repère vous permet de retrouver directement l'épreuve source.

2023

Année de l'examen

Année académique durant laquelle l'épreuve a été administrée.

NORMALE

Session d'examen

Indique la session : « Normale » ou « Rattrapage » (mise en valeur en couleur pleine).

RATTRAPAGE

CT OFFICIEL

Source du corrigé type

« CT Officiel » correspond au corrigé type officiel publié par la faculté. « CT Proposé » correspond au corrigé suggéré et vérifié par l'équipe MyMed.

CT PROPOSÉ

Table des matières

(Appareils neurologique, locomoteur et cutané) Sémiologie

1	Examen neurologique part 1 (21 Q)	9
2	Examen neurologique part 2 (7 Q)	15
3	Exploration en neurologie (7 Q)	18
4	Algies cranio-faciales (15 Q)	21
5	Les Troubles de la sensibilité (14 Q)	26
6	Troubles de l'équilibre et de coordination (21 Q)	31
7	Troubles de la fonction motrice (55 Q)	37
8	Troubles de la Conscience (19 Q)	52
9	Appareil locomoteur (15 Q)	58
10	Sémiologie cutanée (17 Q)	63
11	Syndromes Extrapyrémidaux (14 Q)	68

(Appareils neurologique, locomoteur et cutané) Physiopathologie

12	Physiopathologie des Œdèmes (21 Q)	74
13	Physiopathologie de l'Hypertension Intracrânienne (HIC) (26 Q)	81
14	Physiopathologie des déséquilibres acido-basiques (31 Q)	89
15	Physiopathologie de la douleur (11 Q)	98

(Appareils neurologique, locomoteur et cutané) Biochimie

16	Protéines Plasmatiques (11 Q)	103
17	les enzymes plasmatiques et tissulaires (25 Q)	108
18	LCR (17 Q)	117
19	Les Liquides d'Epanchement (2 Q)	122

(Appareils neurologique, locomoteur et cutané) Radiologie

20	Imagerie ostéo-articulaire (15 Q)	124
21	Initiation à l'exploration neurologique : crâne (32 Q)	129
22	Initiation à l'Exploration Neurologique : Rachis (8 Q)	139



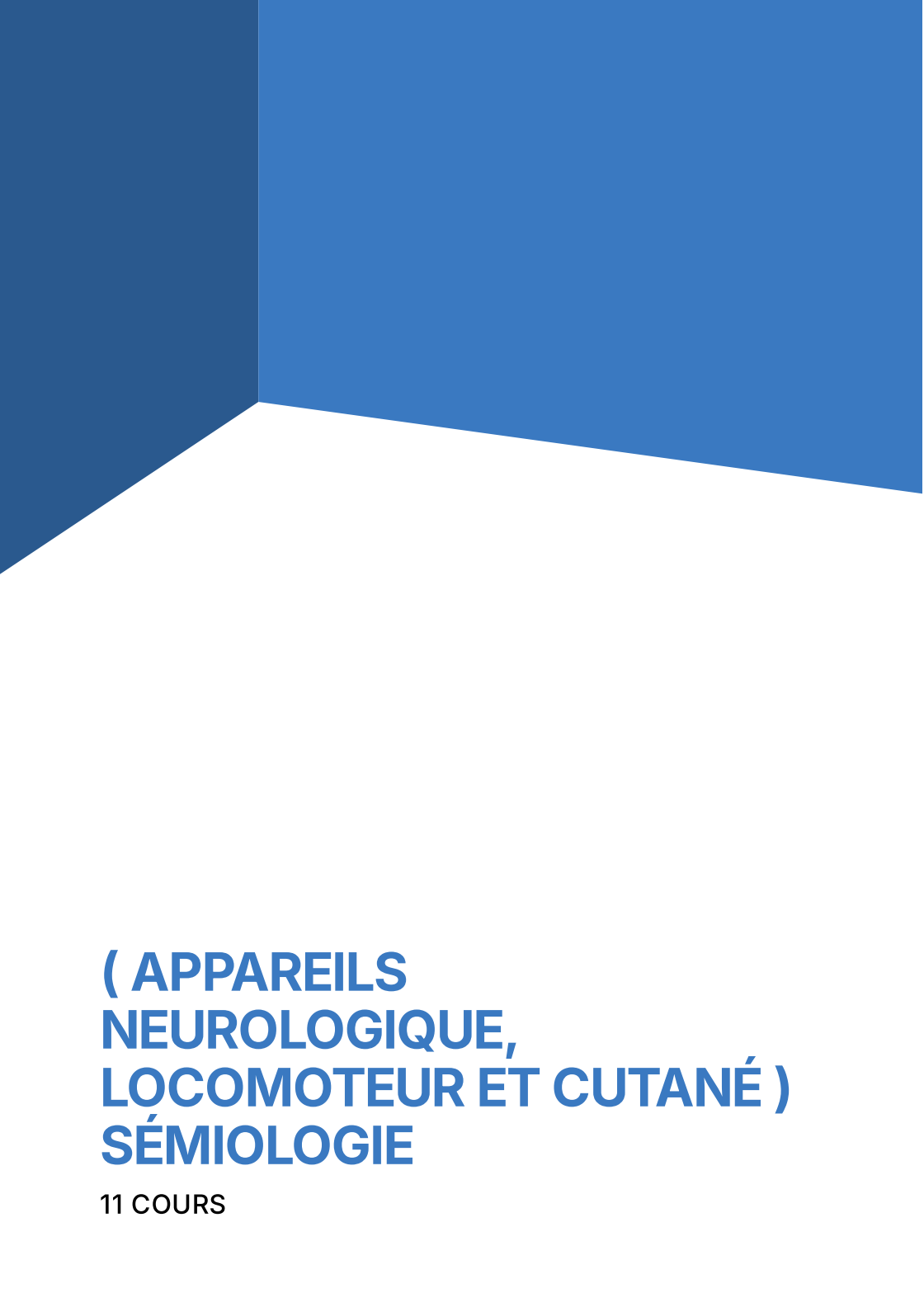

(APPAREILS NEUROLOGIQUE, LOCOMOTEUR ET CUTANÉ) SÉMIOLOGIE

11 COURS

Examen neurologique part 1

21 questions

1. (#1) (2026) RATTRAPAGE CT PROPOSÉ

La paralysie du nerf crânien III se manifeste par :

- A. Ptosis
- B. Strabisme convergent
- C. Myosis
- D. Abolition du reflexe cornéen
- E. Signe de Charles Bell

A <

2. (#2) (2026) RATTRAPAGE CT OFFICIEL

La paralysie du VII de type central associe :

- A. Effacement des rides du front controlatéral à la lésion
- B. Impossibilité de fermer l'œil homolatéral à la lésion
- C. Effacement du pli nasogénien controlatéral à la lésion
- D. Chute de la commissure labiale controlatérale à la lésion
- E. Bouche attirée vers le côté homolatéral à la lésion

D, E <

3. (#10) (2026) RATTRAPAGE CT PROPOSÉ

Une abolition du reflexe cornéen se voit en cas d'atteinte de la paire crânienne :

- A. II
- B. III
- C. V
- D. VI
- E. VII

C, E

4. (#12) (2026) RATTRAPAGE CT PROPOSÉ

Un syndrome de Claude Bernard Horner est observé en cas de :

- A. Tumeur du sommet du poumon
- B. Syndrome de Wallenberg
- C. Lésion du nerf crânien III
- D. Lésion du nerf crânien VII
- E. Lésion de la première racine dorsale

A, B

5. (#30) (2026) NORMALE CT PROPOSÉ

La paralysie faciale centrale est caractérisée par :

- A. Un élargissement de la fente palpébrale avec impossibilité de fermeture de l'œil du côté atteint
- B. Un signe de Charles Bell
- C. Une chute de la commissure labiale du côté atteint
- D. Une attraction de la bouche vers le côté sain
- E. Une abolition du réflexe cornéen du côté atteint

C, D

6. (#10) (2025) NORMALE CT OFFICIEL

Une papillite s'accompagne de :

- A. Baisse de l'acuité visuelle
- B. Gédème papillaire
- C. Hemi-anopsie bi temporale
- D. Hémorragie rétinienne
- E. Vomissement facile en jet

A, B