**VERSION FRANÇAISE**



**MY  
MED**

**QCMs : ANATOMIE**



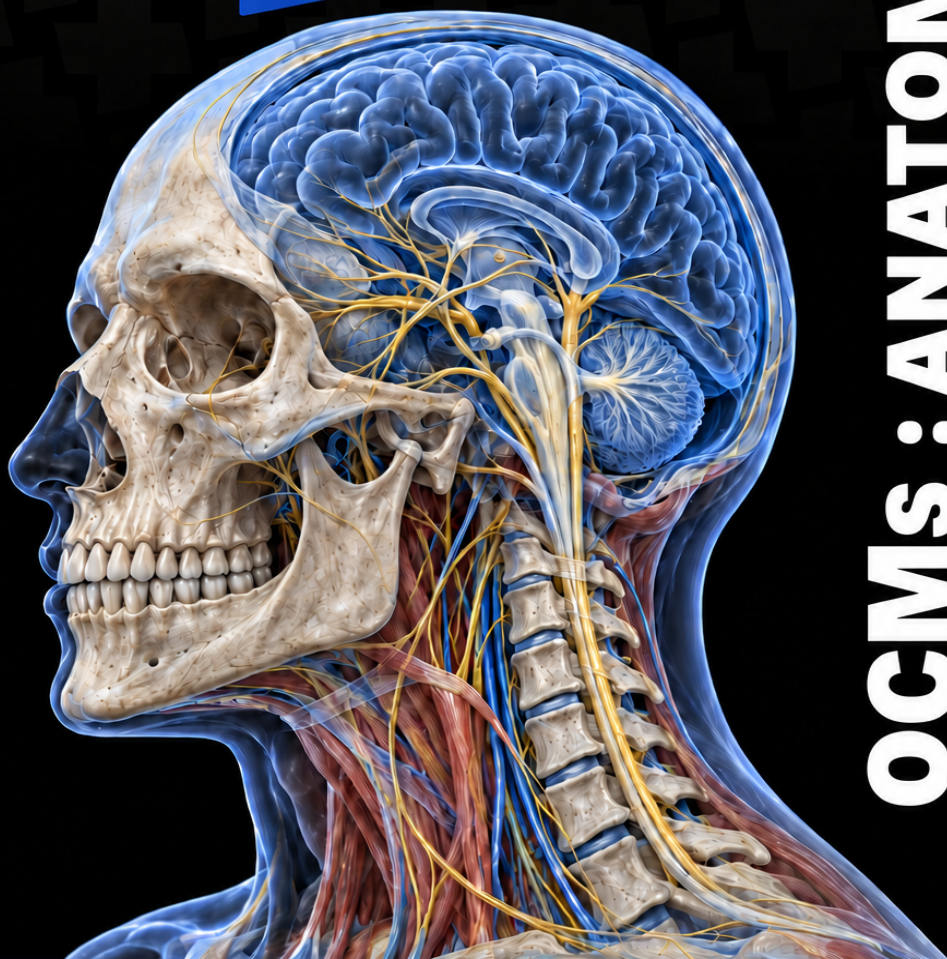

**1ÈRE ÉDITION - 2027**

**1ÈRE ANNÉE**

Cette page a été intentionnellement laissée blanche.

# **Qcm Classé - Anatomie - 1er Année Tizi Ouzou**

**Annales officielles corrigées  
et classées par cours**

475 questions · 27 cours

Annales 2019–2026

**Version FR**



# Copie numérique personnelle — Non destinée au partage

---

Cette copie a été émise au profit de :

Nom : Non spécifié

E-mail : Non spécifié

Identifiant de la copie : Non spécifié

Date d'achat : ../../..

Cette copie est réservée à votre usage personnel uniquement. Toute redistribution, revente, mise en ligne ou partage dans des groupes d'étudiants, à titre gratuit ou onéreux, est interdit sans l'autorisation écrite du titulaire des droits, sous réserve des exceptions prévues par la loi.

Chaque page porte un identifiant lié à votre commande. En cas de diffusion non autorisée d'une copie, les personnes habilitées de My Med peuvent utiliser cet identifiant pour retrouver la commande et les informations de l'acheteur dans nos registres internes, pendant la durée de conservation indiquée dans notre Politique de Confidentialité.

Cet ouvrage est protégé par la législation algérienne relative au droit d'auteur, notamment l'Ordonnance n° 03-05 du 19 juillet 2003. Toute violation des droits protégés peut donner lieu à des poursuites judiciaires, après vérification des faits et des responsabilités.

Les données associées à la personnalisation de votre copie sont traitées conformément à notre Politique de Confidentialité : <https://mymed.study/privacy-policy>.

Pour toute question et demande d'autorisation : [mymedgsm@gmail.com](mailto:mymedgsm@gmail.com)

Merci de respecter le travail des auteurs et de contribuer à la continuité du développement du contenu.

# Guide de lecture & Légende

Comprendre l'organisation des questions et les repères d'examen

## STRUCTURE DE L'EN-TÊTE D'UNE QUESTION

1. (#7) (2023) (NORMALE) (CT OFFICIEL) (RATTRAPAGE) (CT PROPOSÉ)

1.

### Numéro d'ordre dans le cours

Classement séquentiel de la question au sein de ce cours dans l'ouvrage.

(#7)

### N° dans le sujet d'examen officiel (#N)

Position exacte de la question dans le sujet d'origine de la faculté. Les annales étant classées par cours, ce repère vous permet de retrouver directement l'épreuve source.

(2023)

### Année de l'examen

Année académique durant laquelle l'épreuve a été administrée.

(NORMALE)

### Session d'examen

Indique la session : « Normale » ou « Rattrapage » (mise en valeur en couleur pleine).

(CT OFFICIEL)

### Source du corrigé type

« CT Officiel » correspond au corrigé type officiel publié par la faculté. « CT Proposé » correspond au corrigé suggéré et vérifié par l'équipe MyMed.

(CT PROPOSÉ)

# Table des matières

|           |                                                                     |            |
|-----------|---------------------------------------------------------------------|------------|
| <b>1</b>  | <b>Introduction à l'anatomie (16 Q )</b>                            | <b>9</b>   |
| <b>2</b>  | <b>Généralités sur l'ostéologie (21 Q )</b>                         | <b>15</b>  |
| <b>3</b>  | <b>Généralités sur les articulations (10 Q )</b>                    | <b>22</b>  |
| <b>4</b>  | <b>Généralités sur la myologie( 0 Q )</b>                           |            |
| <b>5</b>  | <b>Généralités sur le système nerveux( 0 Q )</b>                    |            |
| <b>6</b>  | <b>Les vaisseaux sanguins (4 Q )</b>                                | <b>26</b>  |
| <b>7</b>  | <b>Articulation de la ceinture scapulaire (17 Q )</b>               | <b>28</b>  |
| <b>8</b>  | <b>Articulation du coude (12 Q )</b>                                | <b>34</b>  |
| <b>9</b>  | <b>Articulation du poignet (5 Q )</b>                               | <b>38</b>  |
| <b>10</b> | <b>Les muscles de l'épaule et du bras (13 Q )</b>                   | <b>40</b>  |
| <b>11</b> | <b>Les muscles de l'avant bras (24 Q )</b>                          | <b>44</b>  |
| <b>12</b> | <b>Myologie de la main (13 Q )</b>                                  | <b>52</b>  |
| <b>13</b> | <b>Vascularisation du membre superieur (27 Q )</b>                  | <b>56</b>  |
| <b>14</b> | <b>Plexus branchial et ses branches anterieures (44 Q )</b>         | <b>65</b>  |
| <b>15</b> | <b>Le nerf axillaire et radial (14 Q )</b>                          | <b>78</b>  |
| <b>16</b> | <b>Ostéologie du membre pelvien (32 Q )</b>                         | <b>83</b>  |
| <b>17</b> | <b>Articulation coxo-femorale (9 Q )</b>                            | <b>93</b>  |
| <b>18</b> | <b>Articulation du genou (23 Q )</b>                                | <b>96</b>  |
| <b>19</b> | <b>Articulation de la cheville (talo-crurale) (11 Q )</b>           | <b>103</b> |
| <b>20</b> | <b>Muscles du bassin (26 Q )</b>                                    | <b>107</b> |
| <b>21</b> | <b>Myologie du membre inférieur (22 Q )</b>                         | <b>115</b> |
| <b>22</b> | <b>Vascularisation du membre pelvien (13 Q )</b>                    | <b>122</b> |
| <b>23</b> | <b>L'artère fémorale (16 Q )</b>                                    | <b>126</b> |
| <b>24</b> | <b>L'artère poplitée (14 Q )</b>                                    | <b>131</b> |
| <b>25</b> | <b>Artères du jambe et retour veineux du membre pelvien (18 Q )</b> | <b>136</b> |
| <b>26</b> | <b>Le plexus sacré (31 Q )</b>                                      | <b>142</b> |
| <b>27</b> | <b>Plexus lombal et branches terminales (40 Q )</b>                 | <b>152</b> |

The background of the page is an abstract geometric composition. It features a dark blue vertical rectangle on the left side. To its right is a large, light blue trapezoidal shape that extends from the top to the middle of the page. The bottom half of the page is a large, white trapezoidal area that tapers towards the top, meeting the blue shapes. The overall effect is clean and modern.

# ANATOMIE

27 COURS

# Introduction à l'anatomie

16 questions

1. (#11) 2026 NORMALE CT OFFICIEL S1

## Dans le langage anatomique

- A. Le plan médian correspond à n'importe quel plan sagittal.
- B. Le radius est médial par rapport à l'ulna.
- C. Le poignet est proximal par rapport au coude.
- D. Le plan transverse est perpendiculaire au plan frontal.
- E. Toutes les propositions sont exactes.

D



2. (#1) 2026 RATTRAPAGE CT PROPOSÉ

## Dans la position anatomique ? (La RJ)

- A. Les mains sont collées aux cuisses, paumes vers l'intérieur.
- B. Les bras pendent, le pouce regarde médialement.
- C. Les membres thoraciques pendants, les paumes des mains en supination.
- D. L'hallux regarde en dehors.
- E. Le sujet est en décubitus dorsal, mains derrière la tête.

C



3. (#1) 2025 NORMALE CT OFFICIEL S1

Sur la coupe radiologique suivante il s'agit d'une coupe? Cochez la réponse juste(RI):



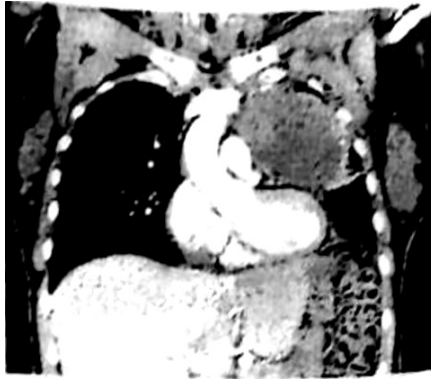

- A. Transversale
- B. Convivial
- C. Ascale
- D. Sagittale
- E. para-sagittale

B

4. (#2) (2025) (NORMALE) (CT OFFICIEL) (S1)

Concernant la description du corps humain? Cochez la réponse juste(RI):

- A. Un système est composé d'organes ayant la même fonction
- B. Un appareil est composé de tous les organes ayant la même structure
- C. Le système articulaire fait partie de l'appareil squelettique
- D. Le système cardio-vasculaire ne comporte que le coeur
- E. Le système antécrit appartient à l'appareil locomoteur

A, C

5. (#1) (2024) (NORMALE) (CT OFFICIEL) (S1)

Dans la position anatomique de référence (cochez la réponse juste, RJ)

- A. Le sujet est assis, les membres thoraciques pendant le long du corps.
- B. Le sujet est debout, les membres pelvien en abduction.
- C. Le sujet est debout, les paumes des mains tournées vers les cuisses.