

ÉDITION 2027

VERSION
FRANÇAISE

Université Mouloud Memmeri de
TIZI-OUZOU

QCM'S HISTOLOGIE

MODULE

1^e
ANNÉE
MÉDECINE



Cette page a été intentionnellement laissée blanche.

Qcms Classées - Histologie - 1ère Année Médecine - Tizi Ouzou

**Annales officielles corrigées
et classées par cours**

444 questions · 12 cours

Annales 2019-2026

Version FR

Copie numérique personnelle — Non destinée au partage

Cette copie a été émise au profit de :

Nom : Non spécifié

E-mail : Non spécifié

Identifiant de la copie : Non spécifié

Date d'achat : ../../..

Cette copie est réservée à votre usage personnel uniquement. Toute redistribution, revente, mise en ligne ou partage dans des groupes d'étudiants, à titre gratuit ou onéreux, est interdit sans l'autorisation écrite du titulaire des droits, sous réserve des exceptions prévues par la loi.

Chaque page porte un identifiant lié à votre commande. En cas de diffusion non autorisée d'une copie, les personnes habilitées de My Med peuvent utiliser cet identifiant pour retrouver la commande et les informations de l'acheteur dans nos registres internes, pendant la durée de conservation indiquée dans notre Politique de Confidentialité.

Cet ouvrage est protégé par la législation algérienne relative au droit d'auteur, notamment l'Ordonnance n° 03-05 du 19 juillet 2003. Toute violation des droits protégés peut donner lieu à des poursuites judiciaires, après vérification des faits et des responsabilités.

Les données associées à la personnalisation de votre copie sont traitées conformément à notre Politique de Confidentialité : <https://mymed.study/privacy-policy>.

Pour toute question et demande d'autorisation : mymedgsm@gmail.com

Merci de respecter le travail des auteurs et de contribuer à la continuité du développement du contenu.

Guide de lecture & Légende

Comprendre l'organisation des questions et les repères d'examen

STRUCTURE DE L'EN-TÊTE D'UNE QUESTION

1. (#7) (2023) (NORMALE) (CT OFFICIEL) (RATTRAPAGE) (CT PROPOSÉ)

1.

Numéro d'ordre dans le cours

Classement séquentiel de la question au sein de ce cours dans l'ouvrage.

(#7)

N° dans le sujet d'examen officiel (#N)

Position exacte de la question dans le sujet d'origine de la faculté. Les annales étant classées par cours, ce repère vous permet de retrouver directement l'épreuve source.

(2023)

Année de l'examen

Année académique durant laquelle l'épreuve a été administrée.

(NORMALE)

Session d'examen

Indique la session : « Normale » ou « Rattrapage » (mise en valeur en couleur pleine).

(CT OFFICIEL)

Source du corrigé type

« CT Officiel » correspond au corrigé type officiel publié par la faculté. « CT Proposé » correspond au corrigé suggéré et vérifié par l'équipe MyMed.

(CT PROPOSÉ)

Table des matières

1	Epithélium de revêtement (38 Q)	9
2	Epithélium glandulaire (39 Q)	21
3	Tissu conjonctif (41 Q)	33
4	Variétés du tissu conjonctif (30 Q)	45
5	Tissu cartilagineux (50 Q)	54
6	Tissu osseux (42 Q)	69
7	Ossification (13 Q)	81
8	Tissu sanguin (23 Q)	86
9	Hématopoïèse (21 Q)	93
10	Tissu musculaire (62 Q)	100
11	Tissu nerveux (35 Q)	117
12	La névroglie (50 Q)	127



HISTOLOGIE

12 COURS

Epithélium de revêtement

38 questions

1. #2 2026 RATTRAPAGE CT OFFICIEL

A propos des épithéliums de revêtement :

- A. Le plateau strié est une différenciation du pôle apical d'un épithélium intestinal.
- B. un épithélium simple possède une seule couche cellulaire dépourvue de glande
- C. l'épiderme est un épithélium pavimenteux pseudo-stratifié
- D. les épithéliums de revêtement sont totalement dépourvus de capillaires sanguins

A, D

2. #11 2026 RATTRAPAGE CT OFFICIEL

Le tissu épithélial :

- A. dérive du mésoblaste
- B. se renouvelle à partir de cellules souches indifférenciées.
- C. comporte un endothélium qui entre dans la constitution des veines
- D. dit de revêtement, ne comporte jamais de cellules glandulaires.

B, C

3. #17 2026 NORMALE CT OFFICIEL S1

Le tissu malpighien : cocher la réponse juste

- A. est un tissu épithélial glandulaire
- B. un épithélium pavimenteux pluristratifié souvent kératinisé

- C. est un épithélium pavimenteux pluristratifié non kératinisé
- D. est un tissu pavimenteux pseudostratifié non kératinisé
- E. comporte plusieurs couches de cellules pavimenteuses

C

4. (#1) (2025) NORMALE CT OFFICIEL S1

l'épithélium de revêtement malpighien est un épithélium : cocher les réponses justes

- A. pseudostratifié à stéréocils.
- B. pluristratifié.
- C. à cellules pavimenteuses.
- D. à cellules cubiques
- E. peut être kératinisé

B, C, E

5. (#2) (2025) NORMALE CT OFFICIEL S1

l'endothélium est un épithélium : cocher la réponse juste

- A. pseudostratifié
- B. cylindrique simple
- C. polymorphe
- D. pluristratifié pavimenteux
- E. simple pavimenteux

E

6. (#3) (2025) NORMALE CT OFFICIEL S1

cet endothélium rentre dans la constitution de : cocher les réponses justes

- A. des séreuses
- B. des artères
- C. de la peau
- D. des muqueuses
- E. des veines

B, E

7. (#1) (2025) RATTRAPAGE CT OFFICIEL

l'épithélium de revêtement : cocher les réponses justes

- A. est un tissu avasculaire
- B. se repose sur une membrane basale qui le sépare du tissu conjonctif sus-jacent
- C. comporte des cellules souches qui se situent entre les cellules épithéliales
- D. comporte des cellules juxtaposées liées que par des jonctions étanches et communicantes
- E. est un tissu non innervé

A, D

8. (#2) (2024) NORMALE CT OFFICIEL S2

A propos du tissu épithélial : Les réponses justes

- A. C'est un tissu innervé et vascularisé où les cellules sont étroitement juxtaposées.
- B. Tous les tissus épithéliaux sont associés à un chorion sus-jacent.
- C. Entre un tissu épithélial et le chorion, on trouve une membrane basale.
- D. un épithélium simple peut avoir plusieurs types de cellules.
- E. tous les organes sont tapissés par un épithélium de revêtement.

C, D

9. (#3) (2024) NORMALE CT OFFICIEL S2

A propos du tissu épithélial : Les réponses justes

- A. L'urothélium est épithélium pluristratifié.
- B. Un mésothélium est un épithélium pavimenteux simple
- C. Un épithélium dit de revêtement ne comporte jamais de cellules glandulaires.
- D. L'endothélium entre dans la constitution des vaisseaux sanguins.
- E. L'épithélium de revêtement stratifié est constitué de plusieurs couches cellulaires de formes différentes

B, D, E

10. (#6) (2024) NORMALE CT OFFICIEL S2

Concernant les différenciation apical des cellules, cochez la bonne réponse :

- A. Les bordure en brosse sont des petites invaginations de même taille
- B. la cuticule est un plissement verticale de la membrane plasmique
- C. le plateau strié sont des petites invaginations de même taille.
- D. les cils ne font pas partie de différenciation apicale
- E. Les stéréo cils sont des invaginations courtes et grêles de taille différentes

C

11. #1 2024 RATTRAPAGE CT OFFICIEL

l'épithélium pavimenteux stratifié : Cochez les réponses justes

- A. possède des cellules à différenciation du pôle apicale
- B. est un épithélium comportant deux couches cellulaires
- C. possède un seul type cellulaire
- D. peut être kératinisé
- E. ses cellules superficielles sont pavimenteuses

D, E <

12. #11 2024 RATTRAPAGE CT OFFICIEL

l'endothélium : cocher la réponse juste

- A. est un épithélium glandulaire
- B. ne possède pas des cellules de réserve
- C. entre dans la constitution des veines
- D. entre dans la constitution de entre dans la constitution des plèvres
- E. est un épithélium pavimenteux simple

C, E <

13. #10 2023 NORMALE CT PROPOSÉ S1

L'EPITHELIUM DE REVETEMENT :

- A. peut assurer une fonction sensorielle
- B. est un tissu dépourvu de capacité de régénération
- C. est en contact direct avec le tissu conjonctif sus-jacent
- D. les cellules souches se situent sous la pôle apicale
- E. est un tissu peu vascularisé

A <

Exercice N°1

Le schéma suivant :



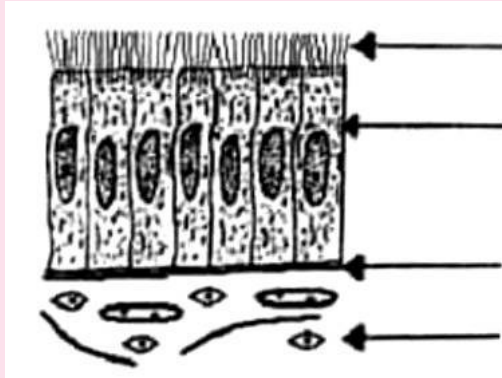

14.¹ #33 2023 NORMALE CT PROPOSÉ S1

CET EPITHELIUM DE REVETEMENT EST : cocher les réponses justes

- A. cylindrique
- B. pseudostratifié
- C. stratifié
- D. à cils
- E. simple

A, B, D ◀

15.² #34 2023 NORMALE CT PROPOSÉ S1

LA CLASSIFICATION DE CET EPITHELIUM EST BASEE SUR : cocher les réponses justes

- A. différenciation apicale des cellules
- B. la monocouche des cellules epitheliale
- C. la forme des cellules epitheliales
- D. le type du produit de secretion
- E. toutes les reponses sont justes

A, C ◀

Exercice N°2

LE SCHEMA SUIVANT :



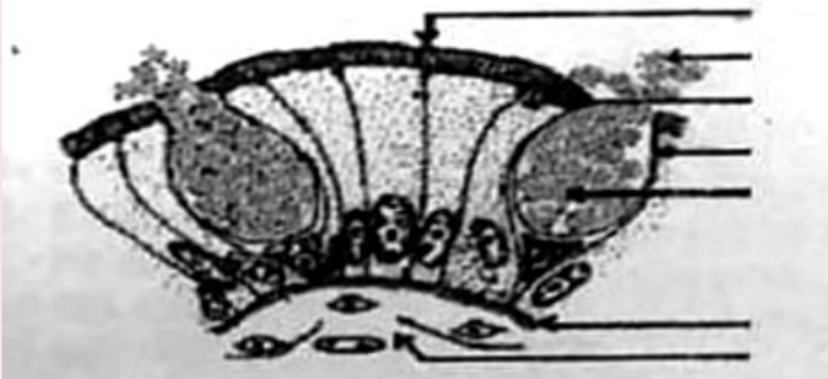

16.¹ (#4) 2022 NORMALE CT OFFICIEL S1

CET EPITHELIUM DE REVETEMENT EST : cocher les réponses justes

- A. cylindrique simple.
- B. à cellules à plateau strié.
- C. a cellules a bordure en brosse.
- D. pseudostatifié.
- E. E-à cellule caliciforme.

A, B, E <

17.² (#5) 2022 NORMALE CT OFFICIEL S1

LA CLASSIFICATION DE CET EPITHELIUM EST BASEE SUR : cocher les réponses justes

- A. différenciation apicale et basale des cellules caliciformes.
- B. la monocouche des cellules épithéliale.
- C. la forme des cellules épithéliales.
- D. le type du produit de sécrétion.
- E. toutes les réponses sont justes.

B, C <

18. (#27) (2022) NORMALE CT OFFICIEL S1

L'EPITHELIUM DE REVETEMENT :

- A. est un tissu un peu vascularisé.
- B. est un tissu dépourvu de capacité de régénération.
- C. est en contact direct avec le tissu conjonctif sus-jacent.
- D. les cellules souches se situent sous le pôle apicale.
- E. peut assurer une fonction sensorielle.

E ◀

19. (#1) (2022) RATRAPAGE CT OFFICIEL

L'épithélium pavimenteux stratifié :

- A. Possède des cellules à différenciation du pôle apicale
- B. Est un épithélium comportant deux couches cellulaires
- C. Possède plusieurs types cellulaires
- D. Peut être kératinisé
- E. Ne se repose pas sur la lame basale

C, D ◀

20. (#11) (2022) RATRAPAGE CT OFFICIEL

L'endothélium :

- A. Est un épithélium pseudostratifié
- B. Ne possède pas des cellules de réserve
- C. Entre dans la constitution des veines
- D. Entre dans la constitution des plèvres
- E. Est un épithélium glandulaire.

C ◀

21. (#1) (2021) NORMALE CT OFFICIEL S1

L'épithélium de revêtement respiratoire est un épithélium :

- A. pseudostratifié à stéréocils.
- B. pluriestratifié cilié.
- C. à cellules caliciforme.
- D. pseudostratifié en bordure en brosse

C ◀